El cas del mes

Febrer 2014



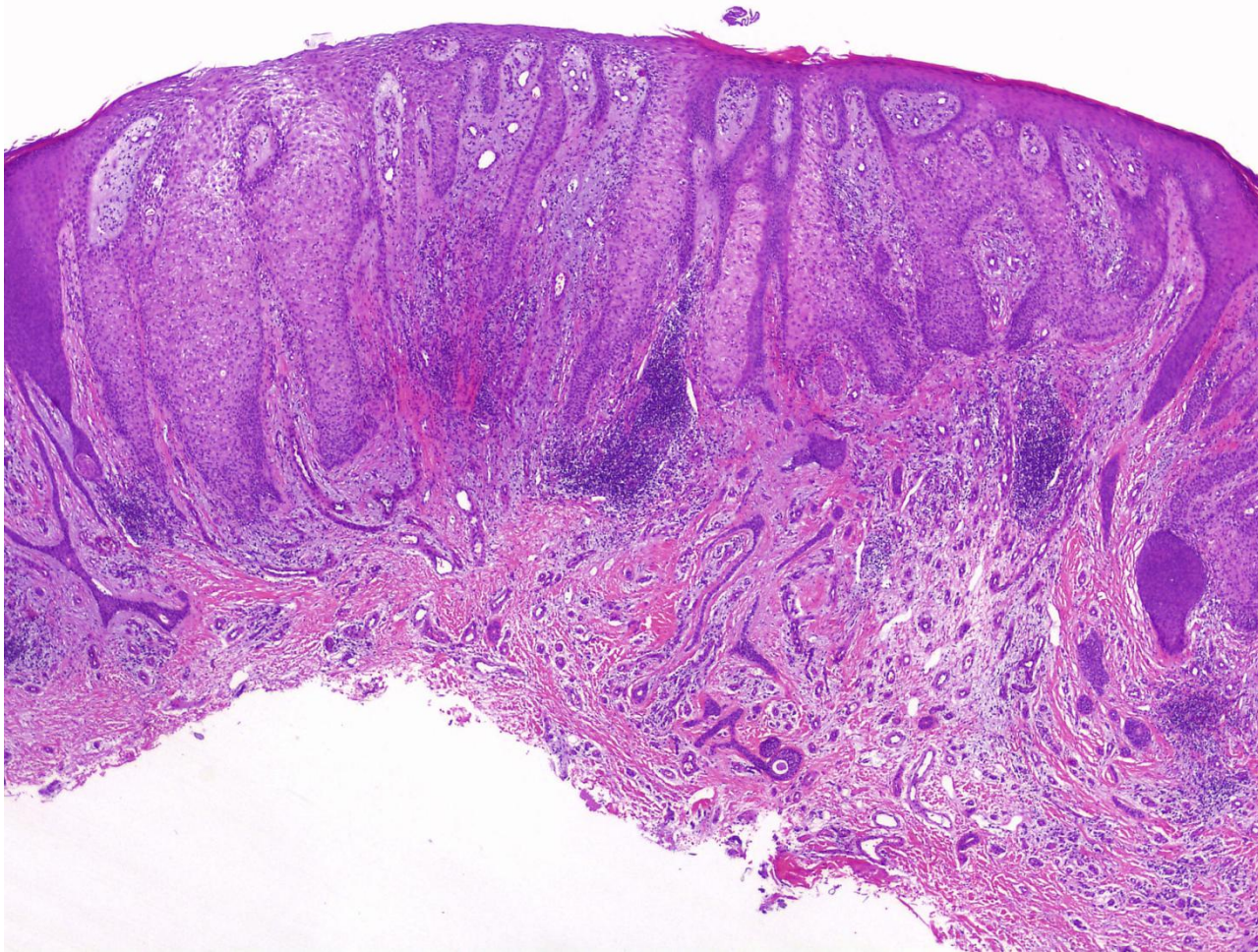

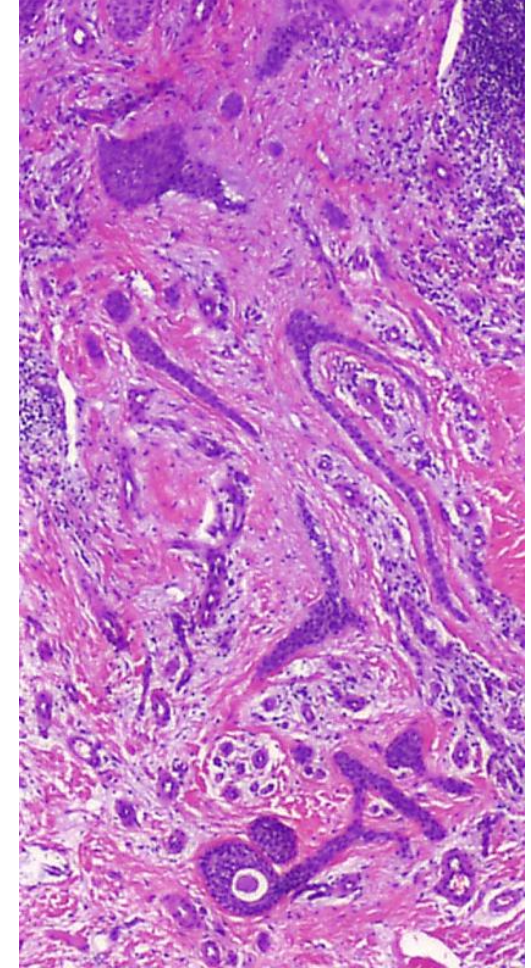

El diagnòstic no pot estar més clar...

però que tenim a sota???

El cas del mes

Febrer 2014

HE



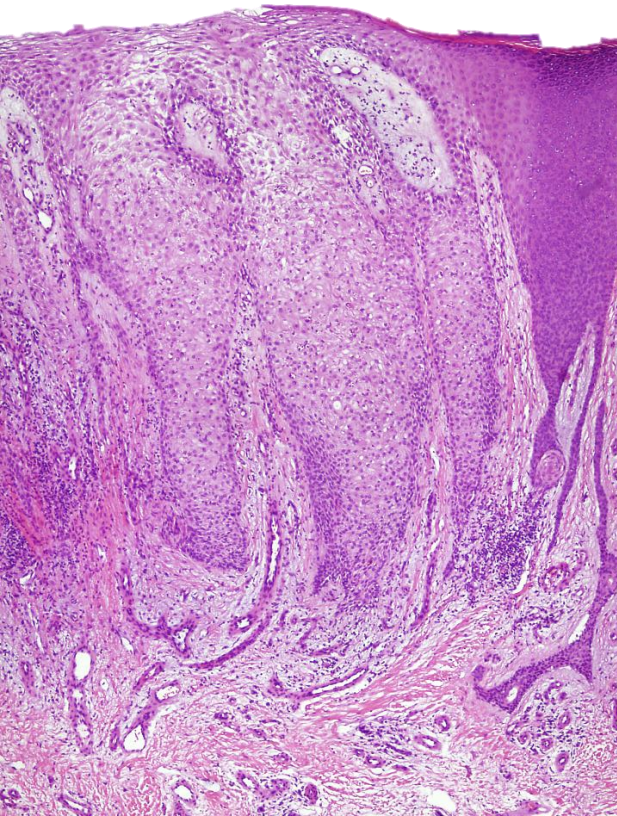

PAS



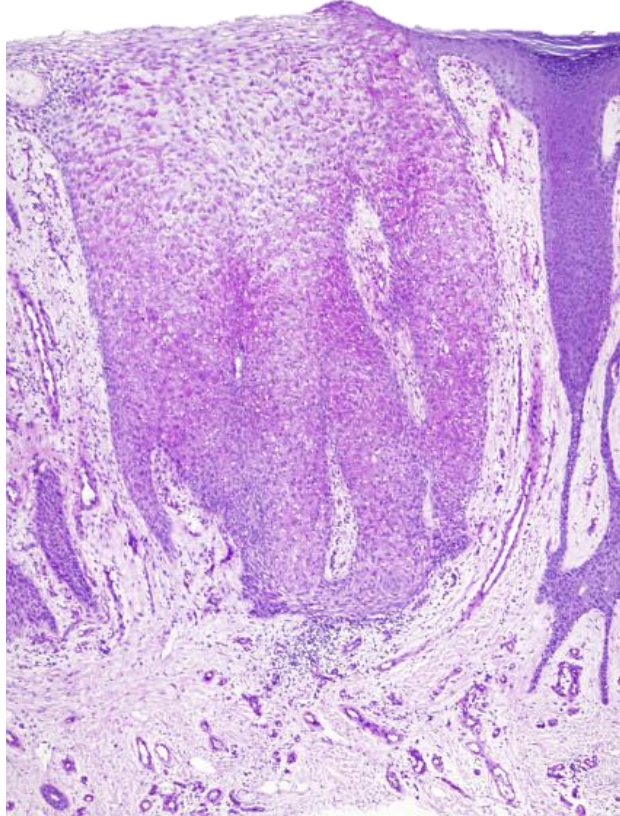

PAS+diastasa



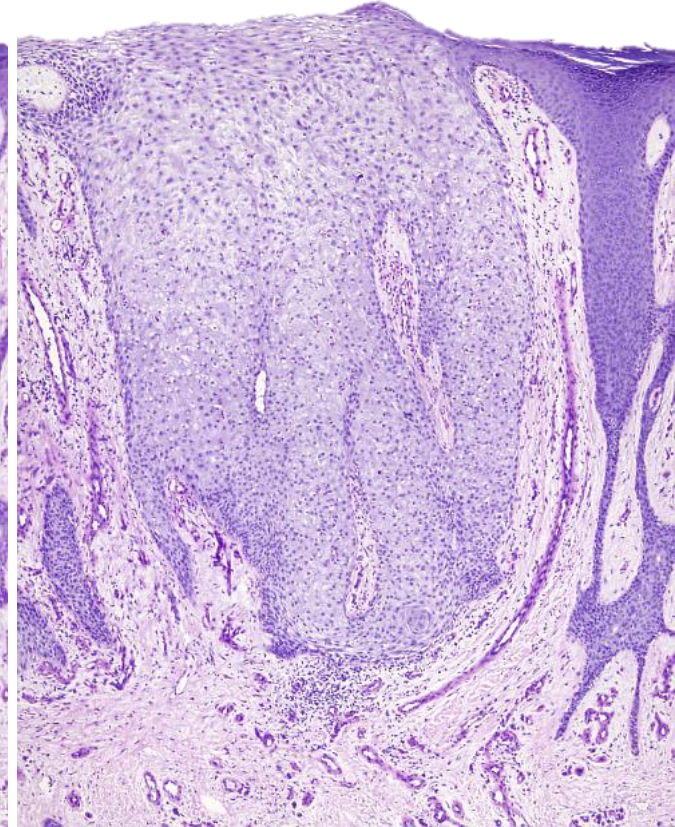

Diagnòstic

Acantoma de cèl·lules clares amb canvis siringofibroadenomatosos a la base

Comentari

- Microscòpicament són àrees molt ben delimitades d'acantosi, degut a l'acumulació de glucogen (per això perd positivitat a la tinció de PAS, si prèviament el digerim amb diastasa). Té silueta psoriasiforme, freqüents neutròfils i paraqueratosi
- Existeixen formes eruptives múltiples i, de vegades, les lesions són pigmentades degut a la colonització melànica
- També pot tenir canvis siringofibroadenomatosos a la base, com en aquest cas, que s'atribueixen a un origen ecrí comú

Shalin SC, Rinaldi C, Horn TD. Clear cell acanthoma with changes of eccrine syringofibroadenoma: reactive change or clue to etiology? J Cutan Pathol. 2013 Dec;40(12):1021-6

